



INSTITUT ZA ONKOLOGIJU VOJVODINE

21204 Sremska Kamenica, Put dr Goldmana 4

Tel: 021 4805 580 Fax: 021 6613 741

E-mail: info@onk.ns.ac.rs <http://www.onk.ns.ac.rs>

Šifra zdravstvene ustanove: 8054983

Org. jedinica: Zavod za nuklearnu medicinu

Datum prijema: 10.06.2020

Broj protokola: 1340047

Matični indeks pacijenta: 232843

PACIJENT PARIPOVIĆ LENKA

PREBIVALIŠTE Mesto 21000 NOVI SAD

PLATILAC NOVI SAD 0000

OSIGURANJE Broj ZK 20021104805

Osnov osiguranja: 101

JMBG: 0405011805000

Adresa STRAŽILOVSKA 4A

LBO 26904914749

Izveštaj lekara specijaliste

SCINTIGRAFIJA SKELETA

10.06.2020 10:34

Doza radiofarmaka: 296 MBq

Nalaz

Trofazna scintigrafija skeleta: načinjeni su scintigrami u arterijskoj fazi (blood flow) i tkivnoj fazi (blood pool) distalnih delova obe potkolenice i stopala, a potom je načinjen odloženi scintigram celoga tela u anteriornoj i posteriornoj projekciji.

Na scintigramima se u arterijskoj fazi ne uočavaju se zone patološkog nakupljanja radiofarmaka (ne uočava se povećan protok krvi), dok se u tkivnoj fazi uočava simetrično, linearno pojačano nakupljanje u projekciji distalne fibule i tibije obostrano, koje odgovara zoni epifiznog rasta (uobičajeno za uzrast pacijentkinje)

Na odloženim scintigramima celoga tela ~~prisutan~~ uočava se fiziološka distribucija radiofarmaka.

Na ciljanim snimcima stopala uočava se manji fokus u projekciji III metatarzalne kosti desno, dok se promene viđene na MRI levog stopala i potkolenica scintigrafski ne uočavaju.

MIŠLJENJE:

Dobijeni scintigrami pokazuju uobičajeno nakupljanje radiofarmaka u sve tri faze, uz izdvajanje manjeg fokusa u projekciji III metatarzalne kosti desno viđenog na kasnom ciljnom scintigramu (promene viđene na MRI levog stopala i potkolenice se scintigrafski ne uočavaju) - nalaz bez jasnih scintigrafskih pokazatelja koji bi ukazivali na postojanje osteomijelitisa.



Dr Emil Matovina
Specijalista nuklearne medicine

Pacijent je od strane lekara usmeno upoznat sa neophodnim informacijama o oboljenju, merama lečenja i mogućim posledicama, kako je to propisano članom 11. Zakona o pravima pacijenata

Za zakazivanje pregleda pozovite na telefon u zaglavlju ovog dokumenta. Hvala.

Datum štampanja: 11.06.2020

INSTITUT ZA ONKOLOGIJU VOJVODINE, Centar za nuklearnu medicinu, Sremska Kamenica
STUDY: Bone Scan STUDY DATE: 10.6.2020 ACCESSION #: K00780-20

Patient Name: PARIPOVIC, LENKA
Study Name: Bone Scan

Patient ID: 232843
Study Date: 10.6.2020

DOB: 4.5.2011



Anterior 310K Duration: 707 sec 256x256

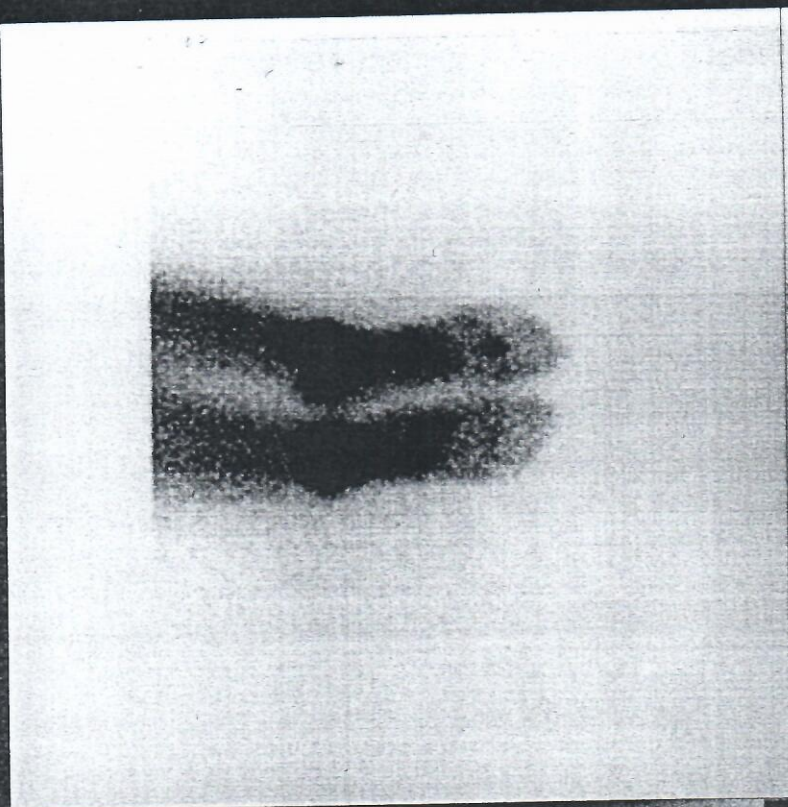

250K Duration: 707 sec 256x256



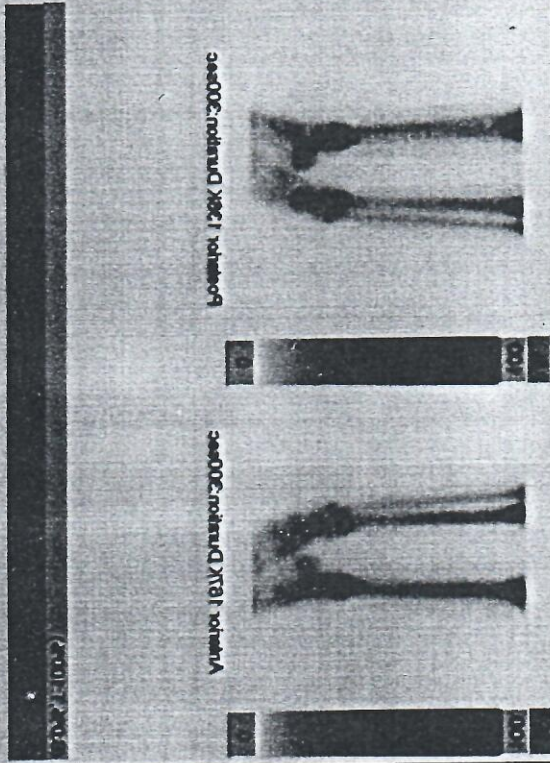

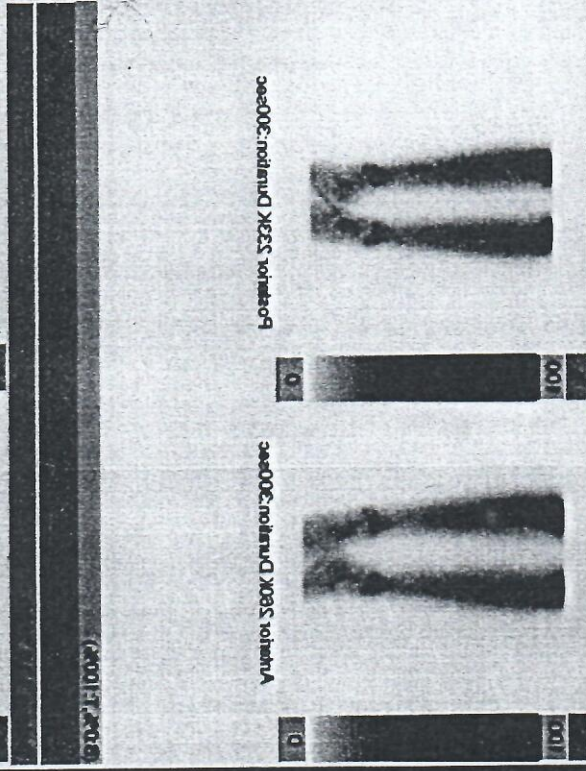

Study Name: Bone Scan
Patient Name: BABILONIS' GENKA
Study Date: 10/8/2050
Patient ID: 535843

DOB: 4/2/2011



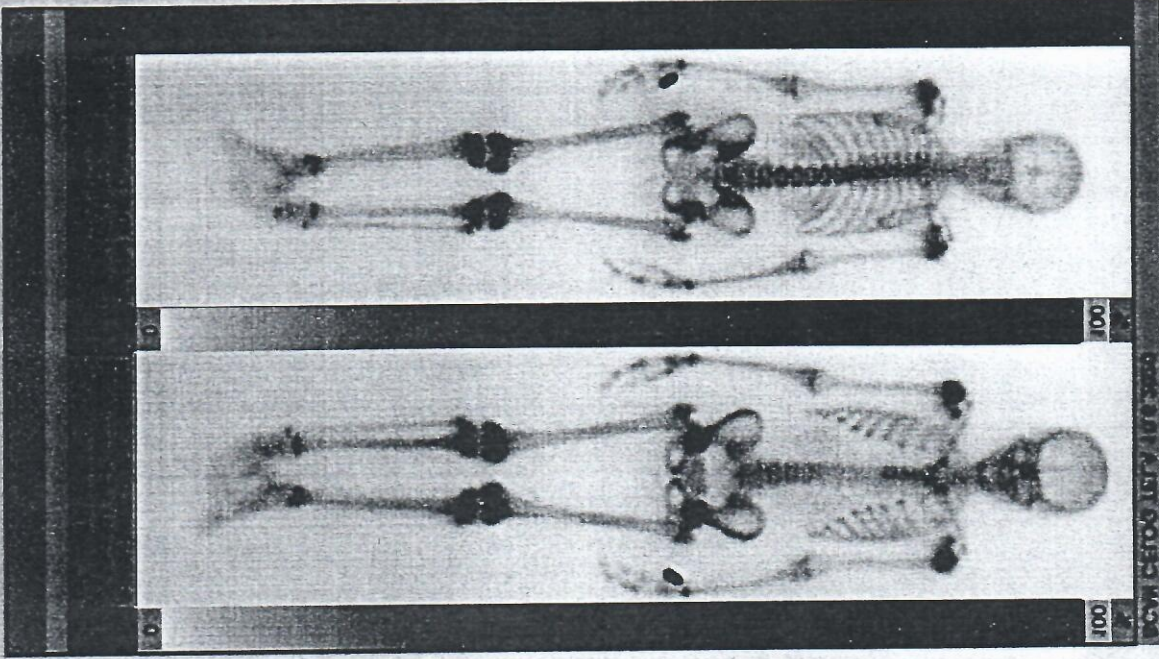

STUDY: Bone Scan STUDY DATE: 10/8/2050 ACCESSION #: K00180-50
INSTITUT SA ONKOLOGIJU VOJVODINE, Centar za nuklearnu medicinu, Zvezdarska Kamenica